نتوء مفصلي خلفي

نتوء شوكي

نتوء مفصلي امامي

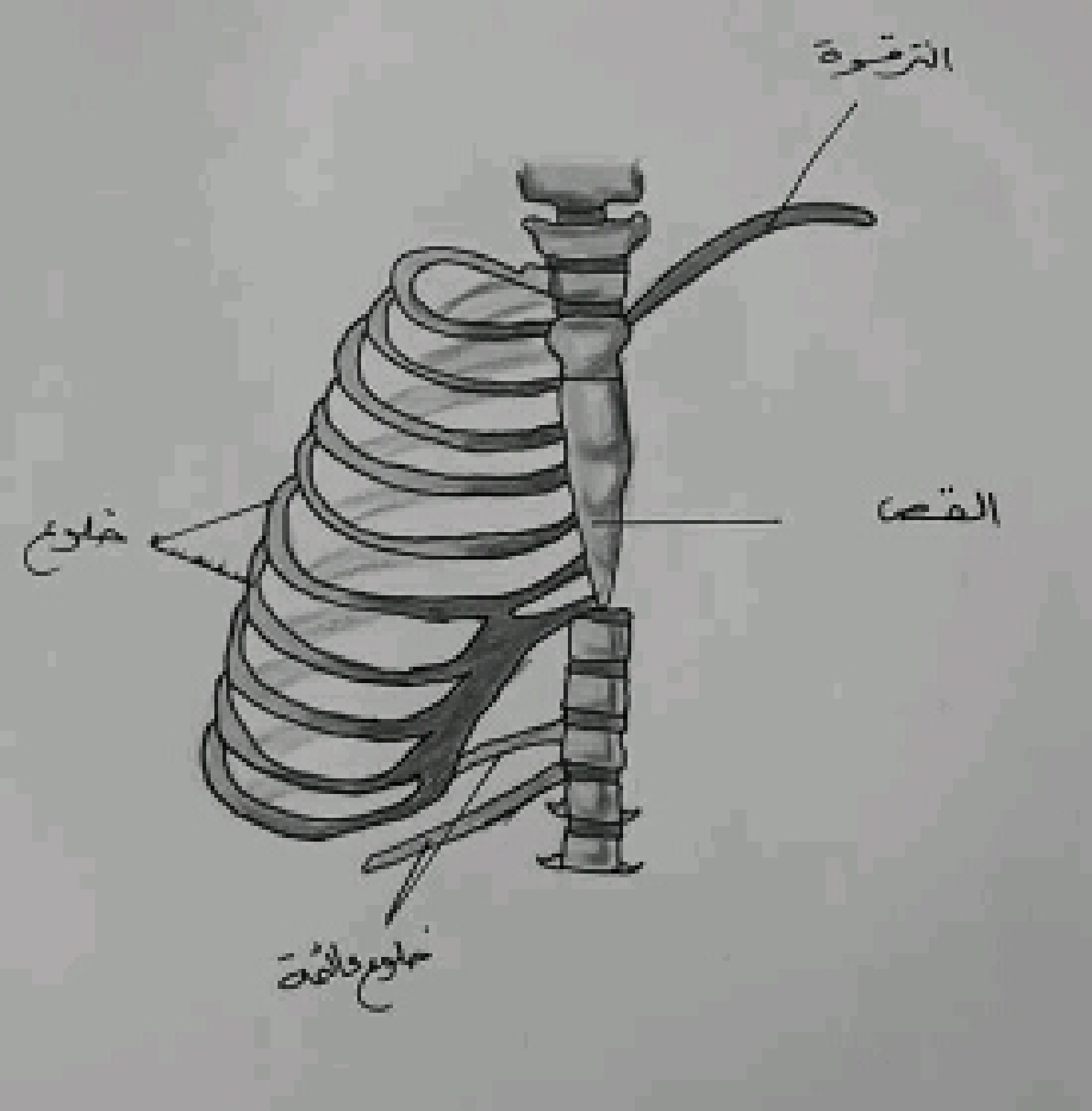
نتوء مستعرض

حلقة شوكية

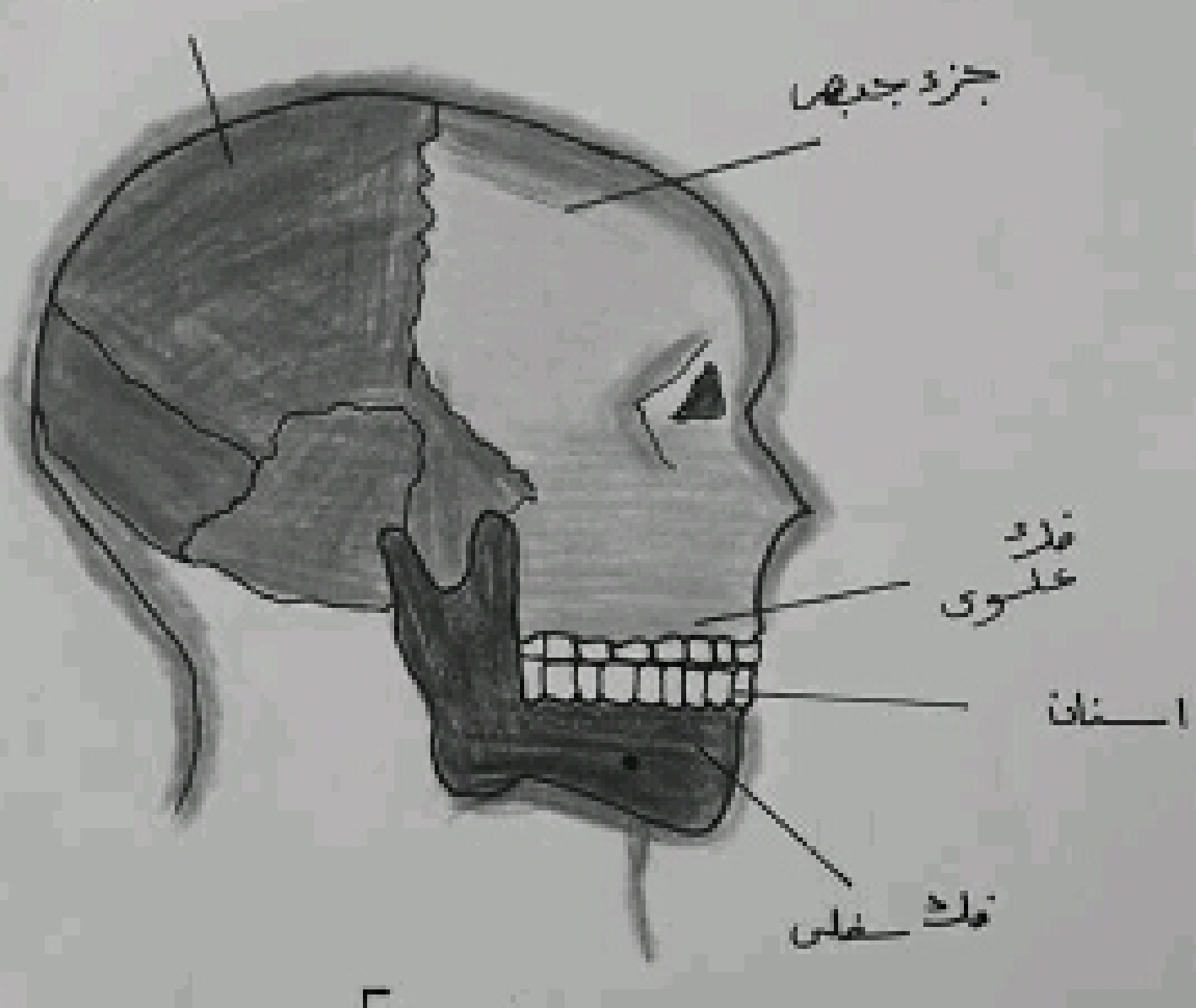
قناة عصبية

جسم الفقرة

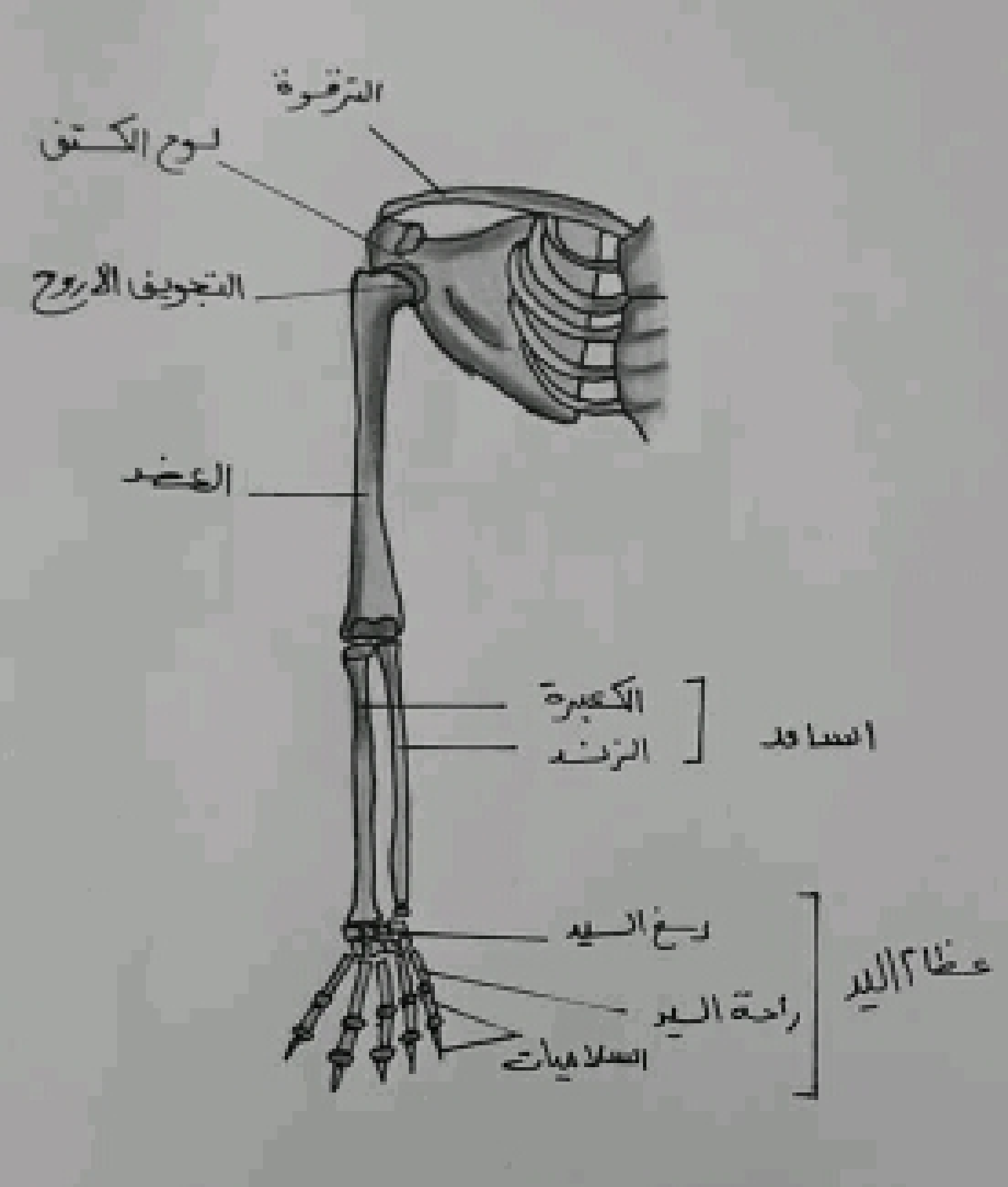
[الفقرة القطنية]



[القفص الصدري]



[الجمجمة]



عظام الطرف العلوي

عظام الحرقفة

فقرات عجزية

فقرات عصعصية

التجويف الحقي

عظام العانة

عظام الورك

الارتفاق العاني

[عظام الحوض]

(الأربطة)

عظمة الفخذ

رباط جانبي

رباط وسطي

رباط صليبي امامي

رباط صليبي خلفي

شظية

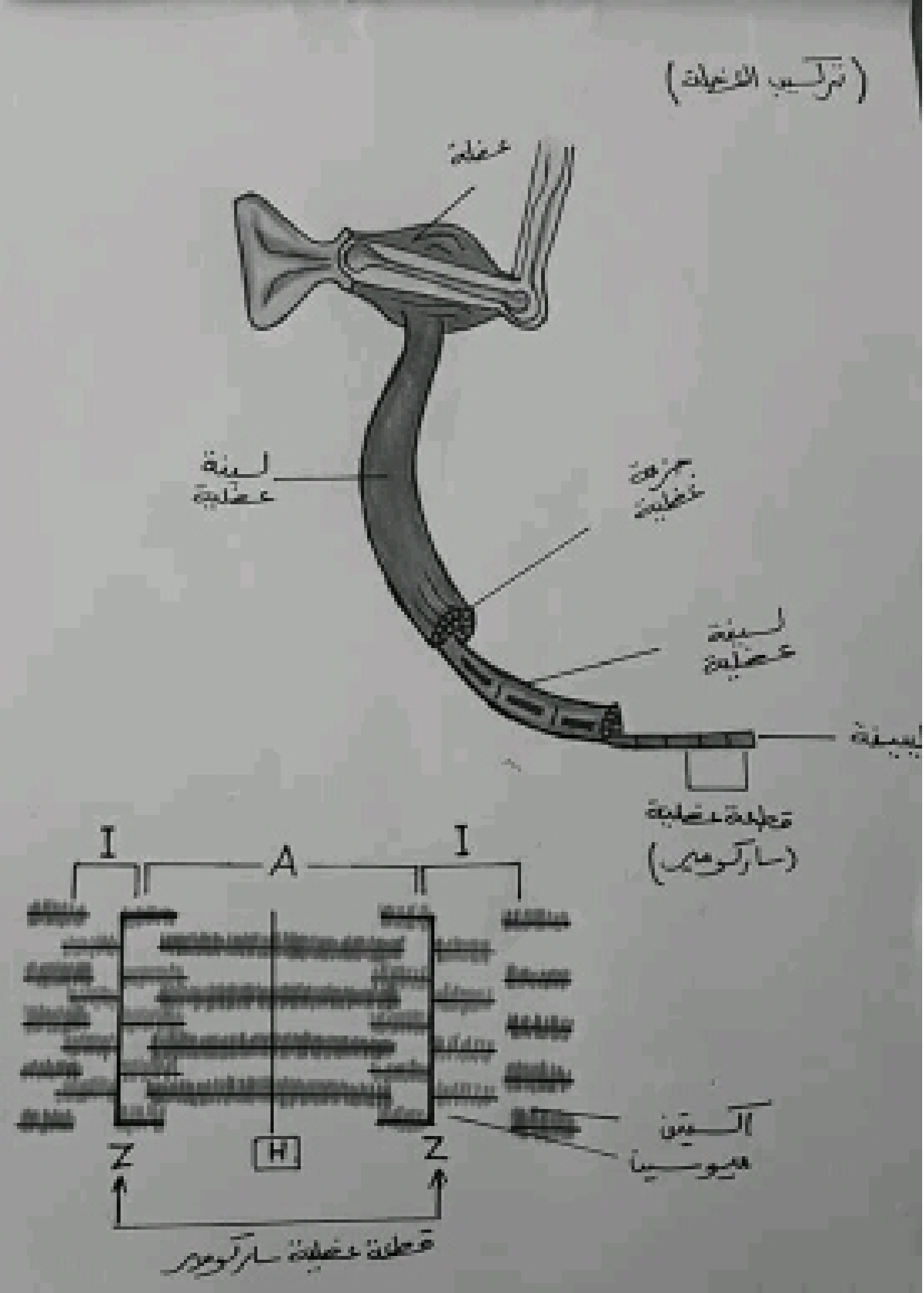
القصبة

عضلة توأمية

وتر أخيل

كعب القدم

(وتر آخيل)


(تركيب العضلة)
عضلة
ليفة عضلية
حزمة عضلية
ليفة عضلية
لييفة
قطعة عضلية
(ساركومير)
I
A
I
Z
H
Z
أكتين
ميوسين
قطعة عضلية ساركومير

(الوحدة الحركية)

